門脈圧亢進症における傍側循環

1.



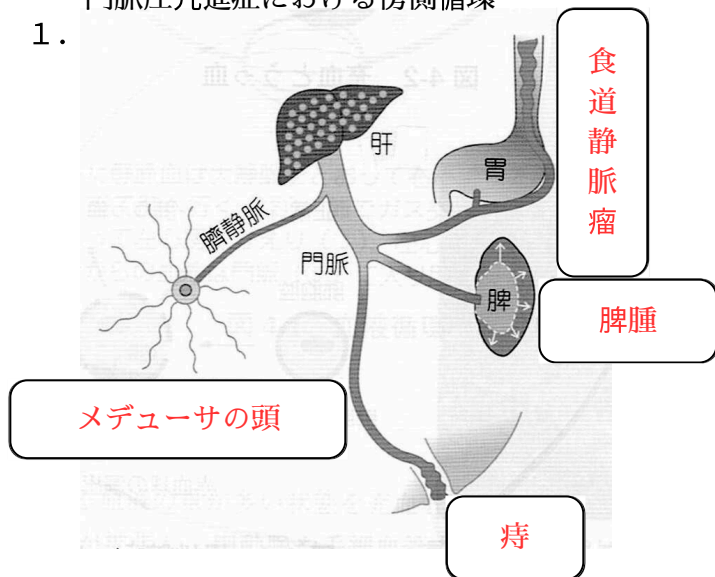

止血機序

2.



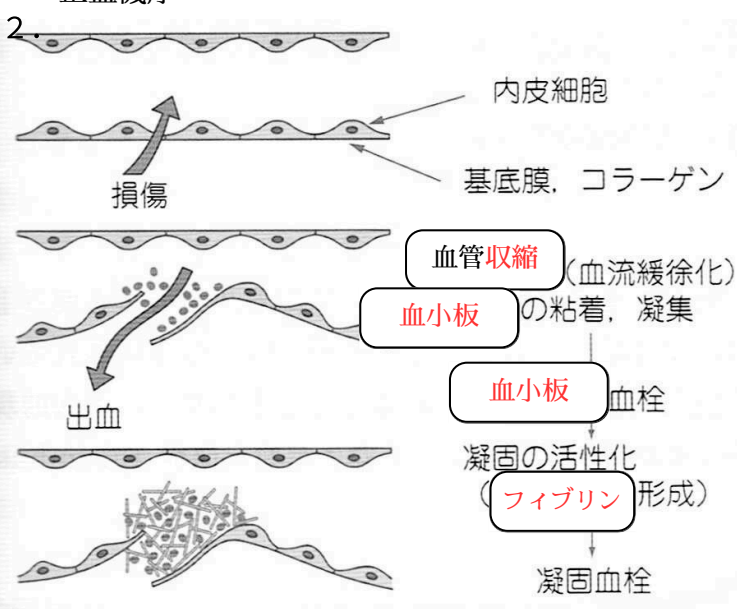

出血の種類

3.

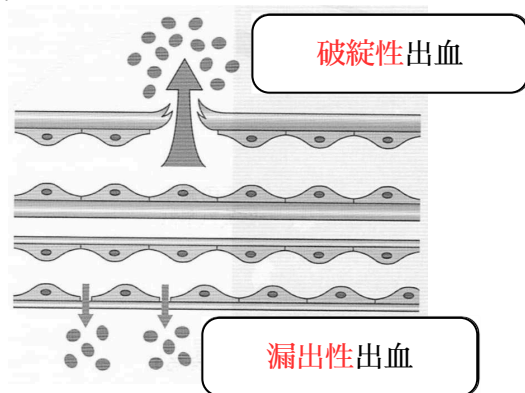

血液の凝固過程

4.



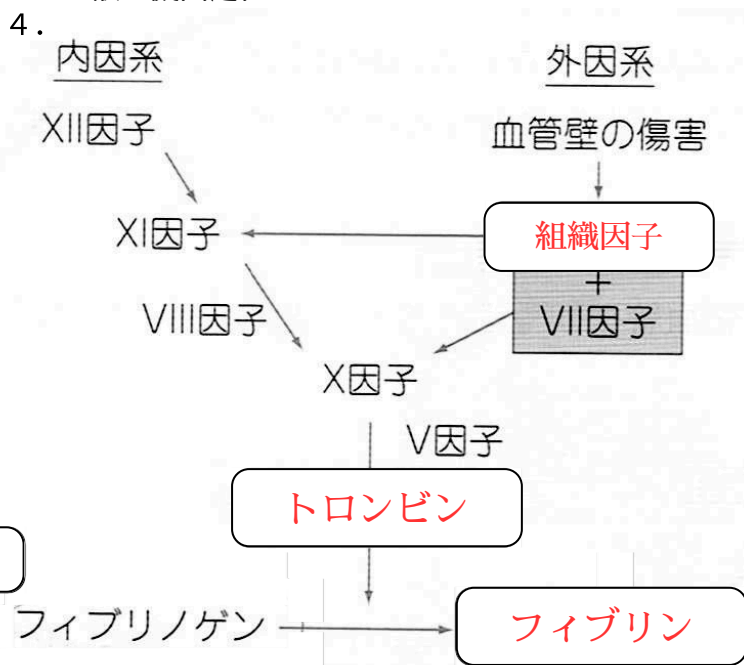

結核結節

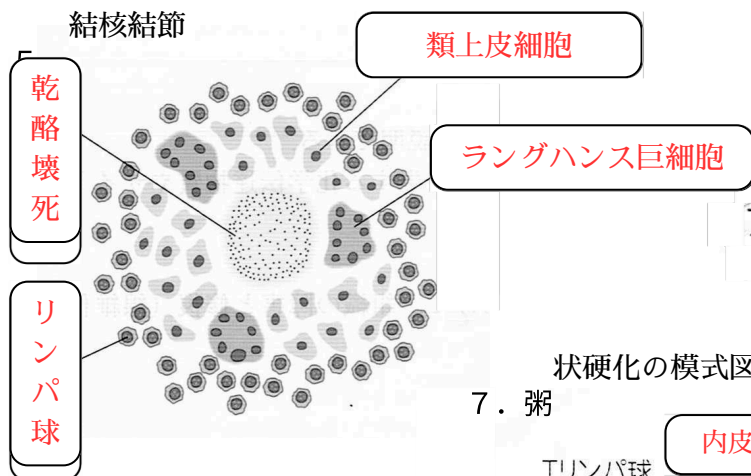

食細胞による異物の



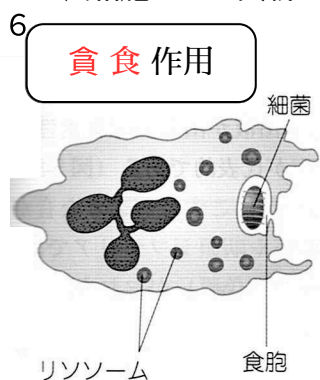

状硬化の模式図

7. 粥



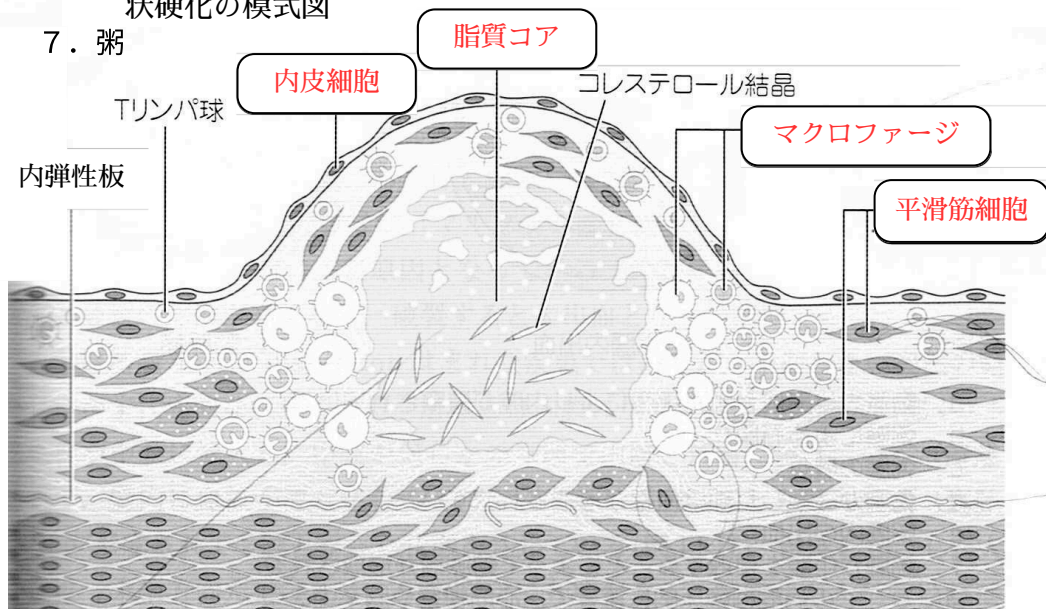

繊維素性炎

心筋梗塞後、心外膜に発生した
8. 表面にフィブリンが絨毛状に析出している。



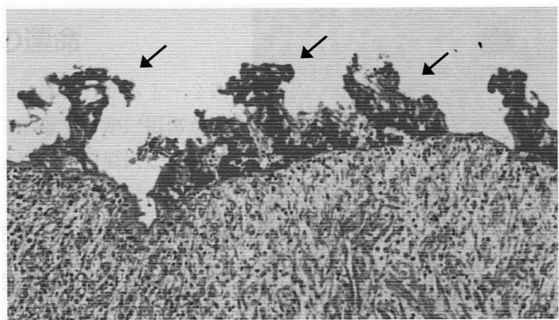

肉芽組織

9.

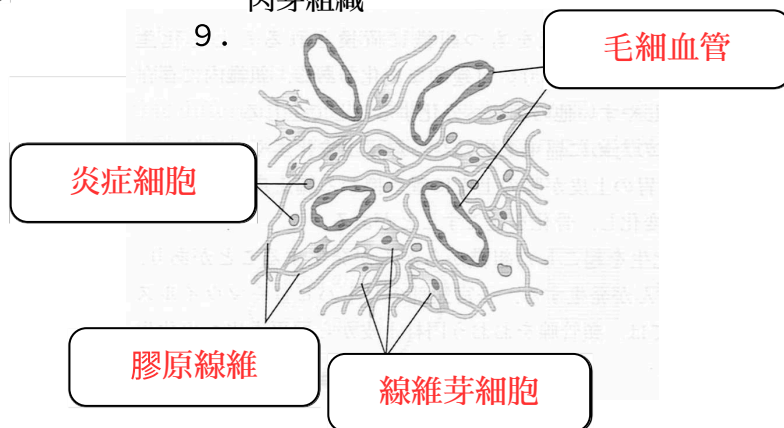

上皮細胞の種類

10.

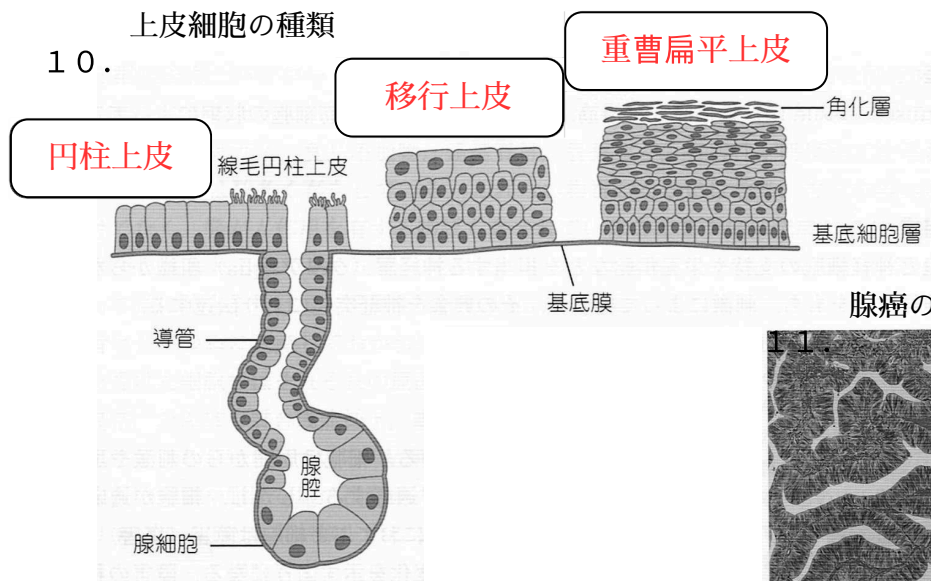

腺癌の分化度の組織像の違い



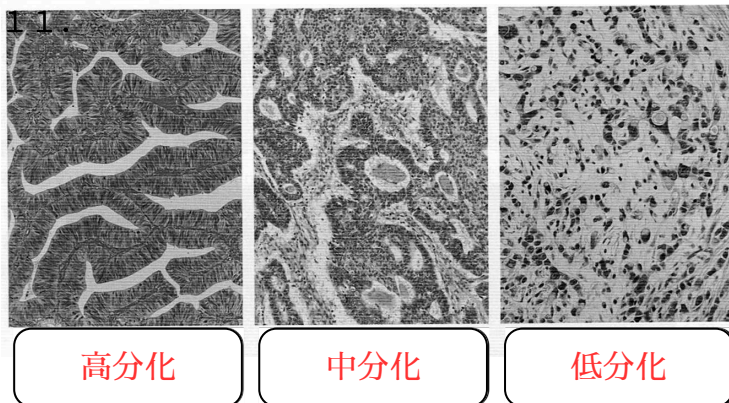

腫の主な肉眼・発育形態

12. 瘍



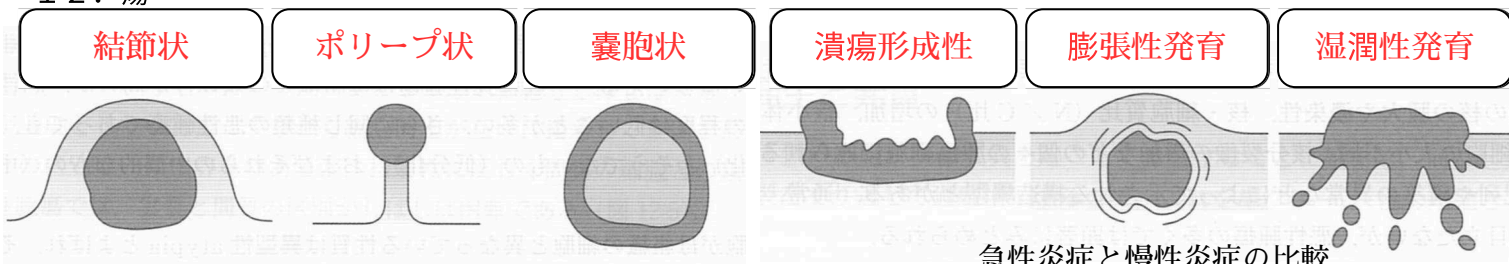

急性炎症と慢性炎症の比較

15. 良性腫瘍と悪性腫瘍の比較

	良 性	悪 性
発育の速度	遅い	速い
局所での発育	膨張性・圧排性	湿潤性・破壊性
局所再発	まれ	しばしば
遠隔転移	ない	起こる
宿主に対する影響	一般に軽微	重篤
細胞の異型性	弱い	強い
血管・リンパ管への侵入	ない	しばしば

14. 急性炎症と慢性炎症の比較

	急 性	慢 性
期 間	短期間 (日～週)	長期間 (月～年)
発 症	急激	潜行性
湿潤細胞	好中球	マクロファージ リンパ球 形質細胞 線維芽細胞
血管変化	血管拡張 透過性亢進	血管新生
滲出、浮腫	+	-
発赤、腫脹、疼痛	+	-
線 維 化	-	+